

CN Nguyễn Minh Nhật - Khoa CĐHA

Các dấu hiệu trực tiếp

Dày thành phổi: thành phổi bình thường chỉ thấy đường phổi gần bên phổi và thân phổi trung gian, hoặc thấy đường hình vòng trong hình súng hai nòng gần rốn phổi, trên phim phổi thường. Trên phim CLVT lớp mỏng, thành phổi mỏng và đều, thấy đường 2/3 trong, thường thấy với các phổi phân thùy hoặc phân thùy, khó thấy tiêu phổi gần cùng.

Dày thành phổi có nhiều nguyên nhân:

- Phù nề cục bộ quanh phổi, đáng chú ý là triệu chứng của hội chứng k
- Thâm nhiễm mủ bào viêm mô phổi.
- Xơ hóa thành phổi.



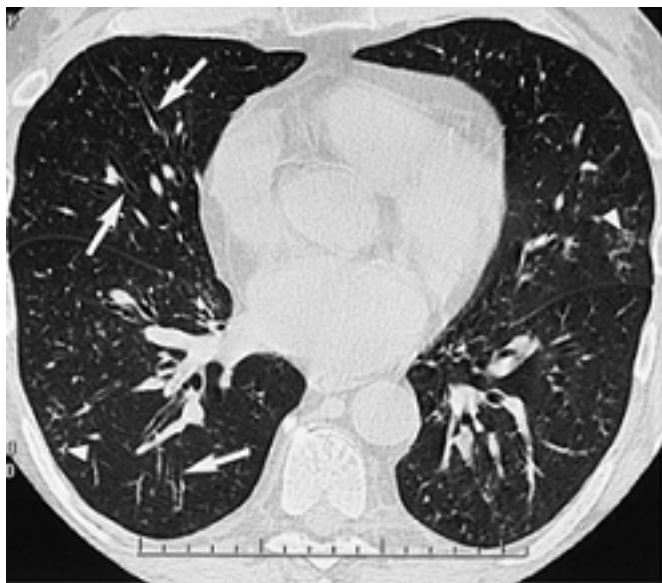

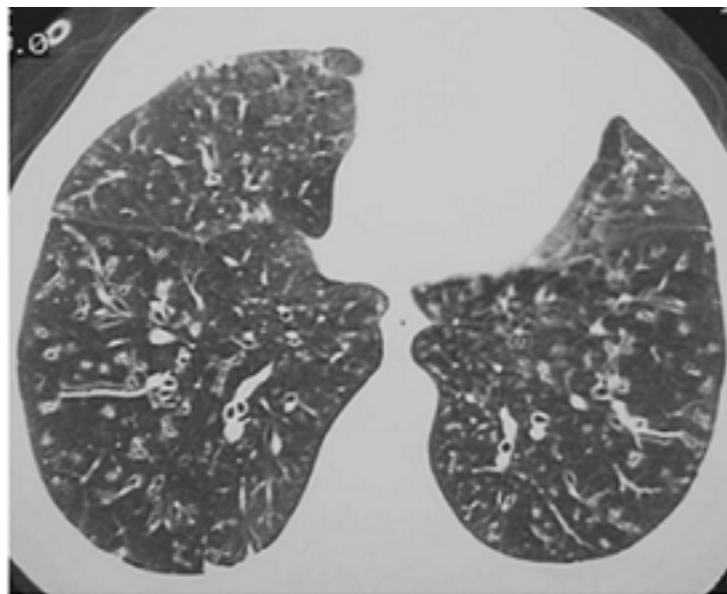

Viêm phế quản



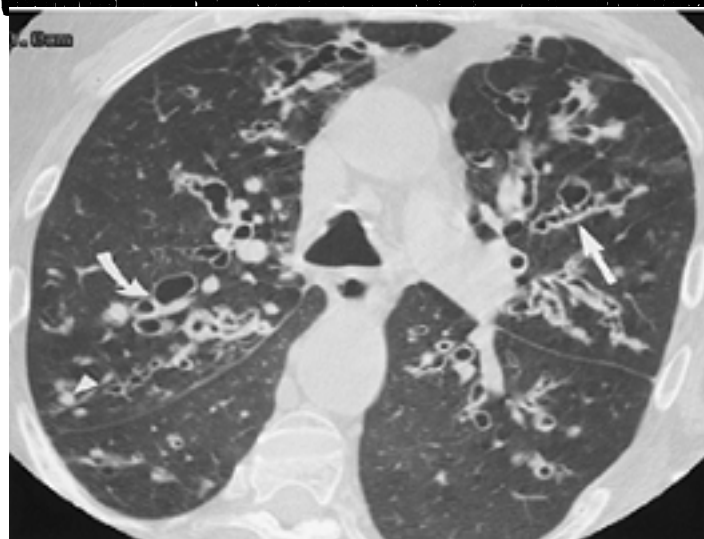

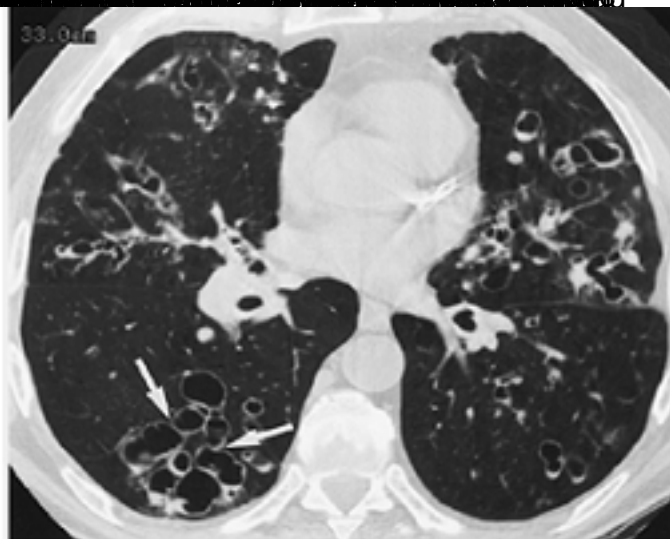

Giãn phế quản

Xếp phổi thùy giữa phổi phải

Xẹp phổi thùy dưới phổi trái

Xẹp phổi trái.

Xẹp thùy trên phổi trái.